Nemoc rukou, nohou a úst (Hand-Foot and Mouth Disease)

MUDr. Jan Pajerek

Dětská klinika Masarykovy nemocnice, Ústí nad Labem

Pediatr. pro Praxi 2009; 10(3): 200



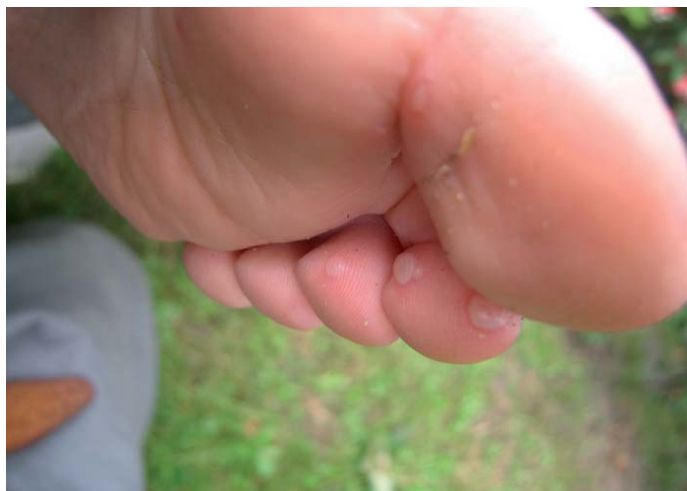

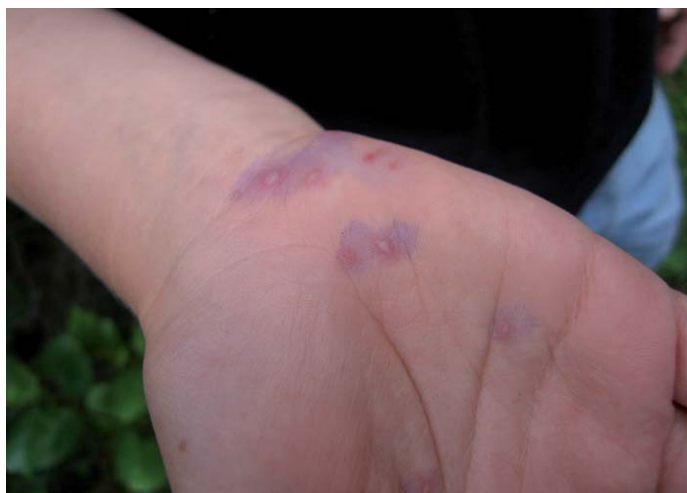

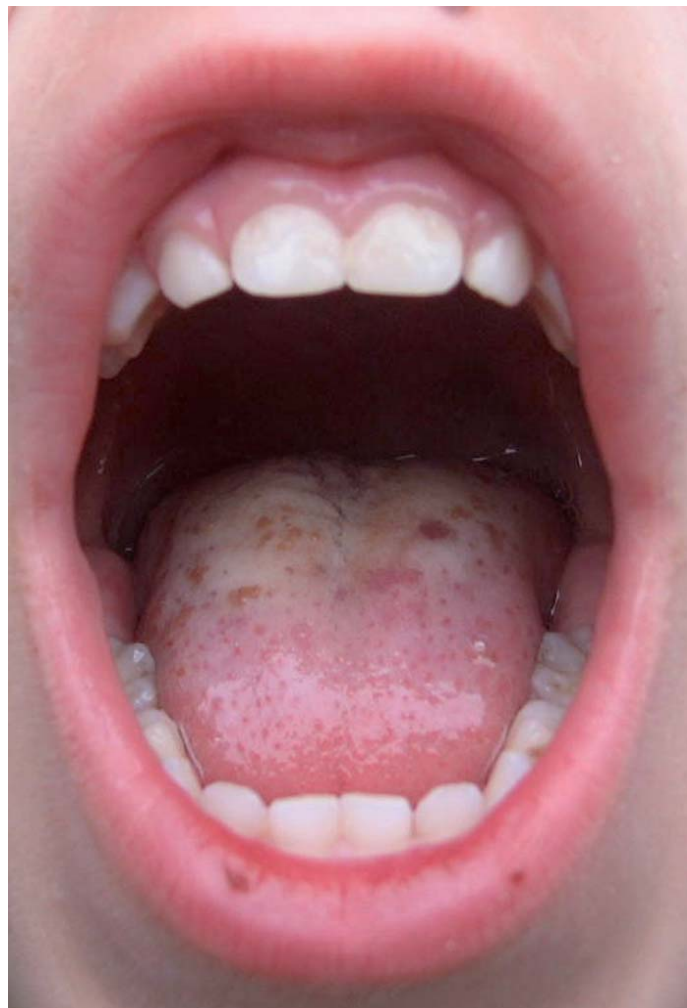

Diferenciální diagnóza exantémů u dětí není jednoduchá. V popisovaném případě šlo o šestiletého chlapce. Během letní dovolené s ním přišla maminka s tím, že chlapec má v puse afty a na dlaních a ploskách nohou puchýřky. Hoch byl afebrilní, mrzutý a odmítal jíst. Diagnózu jsem stanovil až po konzultaci pořízených fotografií s kolegy a literaturou jako: papulovezikulární exantém na distálních částech končetin: na ploskách, na dlaních a v okolí

úst, který se někdy mění až v ploché eroze. Aftózní stomatitida jazyka, bukální a faryngeální sliznice, méně dásní. Někdy se objevuje teplota trvající cca 2 dny. Úzdrava eflorescencí do 10 dní.

Diagnóza na základě klinického obrazu může být doplněna virologickým vyšetřením. Původcem jsou některé typy enterovirů (nejčastěji Coxsackie A 16). Terapie je symptomatická.

Literatura

1. Hrodek O, Vavřinec J, et. al. *Pediatric, Praha: Galén 2002; 629: 612 s.*
2. Nelson, *Textbook of Pediatrics, 18th edition, 1352 s.*

MUDr. Jan Pajerek

Dětská klinika Masarykovy nemocnice
Sociální péče, 401 13 Ústí nad Labem
jan.pajerek@mnul.cz