

Lingua villosa nigra u batolete

MUDr. Jiří Bufka¹, MUDr. Jan Schwarz¹, MUDr. Hana Hromádková²

¹Lékařská fakulta, Univerzita Karlova v Plzni a Dětská klinika, Fakultní nemocnice Plzeň

²Lékařská fakulta, Univerzita Karlova v Plzni a Stomatologická klinika, Fakultní nemocnice Plzeň

Klíčová slova: lingua villosa nigra, dysmikrobie, probiotika.

Key words: lingua villosa nigra, dysmicrobia, probiotics.

U 16měsíční pacientky bylo pozorováno rodiči nebolešivé modročerné zbarvení jazyka po dobu 4 týdnů, jiné obtíže negovány. Nezvyklá strava, požití cizího tělesa, podobné obtíže v okolí – vše negováno. Týden před přijetím byla léčena praktickým pediatrem antibiotiky pro bakteriální respirační infekci, během terapie se změnilo černé zbarvení jazyka na modročerné.

Při přijetí na standardní oddělení byly patrné černé pigmentace na kořeni jazyka (Obr. 1), jinak sliznice včetně gingivy s normálním nálezem. Našedlé zbarvení bylo pozorováno také na palatinální straně horních dočasných řezáků. Ostatní somatický nálezy byly v normě. Nebyly zjištěny patologické změny při laboratorních vyšetřeních. V průběhu hospitalizace byl proveden stěr z jazyka k mykologickému kultivačnímu vyšetření – prokázali jsme pouze *Candida albicans* vs. v souvislosti s dysmikrobií, a na bakteriologii, která byla s běžnou orofaryngeální florou. Po konzultaci se stomatology a ORL lékaři jsme nálezy uzavřeli jako lingua nigra v důsledku možné dysmikrobie v dutině ústní. Matka byla instruována, aby dvakrát denně jemně čistila jazyk a pití sladkých granulovaných čajů nahradila kojeneckou vodou. K úpravě dysbiózy dutiny ústní bylo doporučeno užívání probiotik s obsahem zjm. *Lactobacillus reuteri*. Při kontrole stomatologem jeden týden od propuštění došlo k výraznému ústupu černých pigmentací na jazyku, kdy převládal spíše bělavý povlak jazyka.

Obr. 1. Černé pigmentace na kořeni jazyka



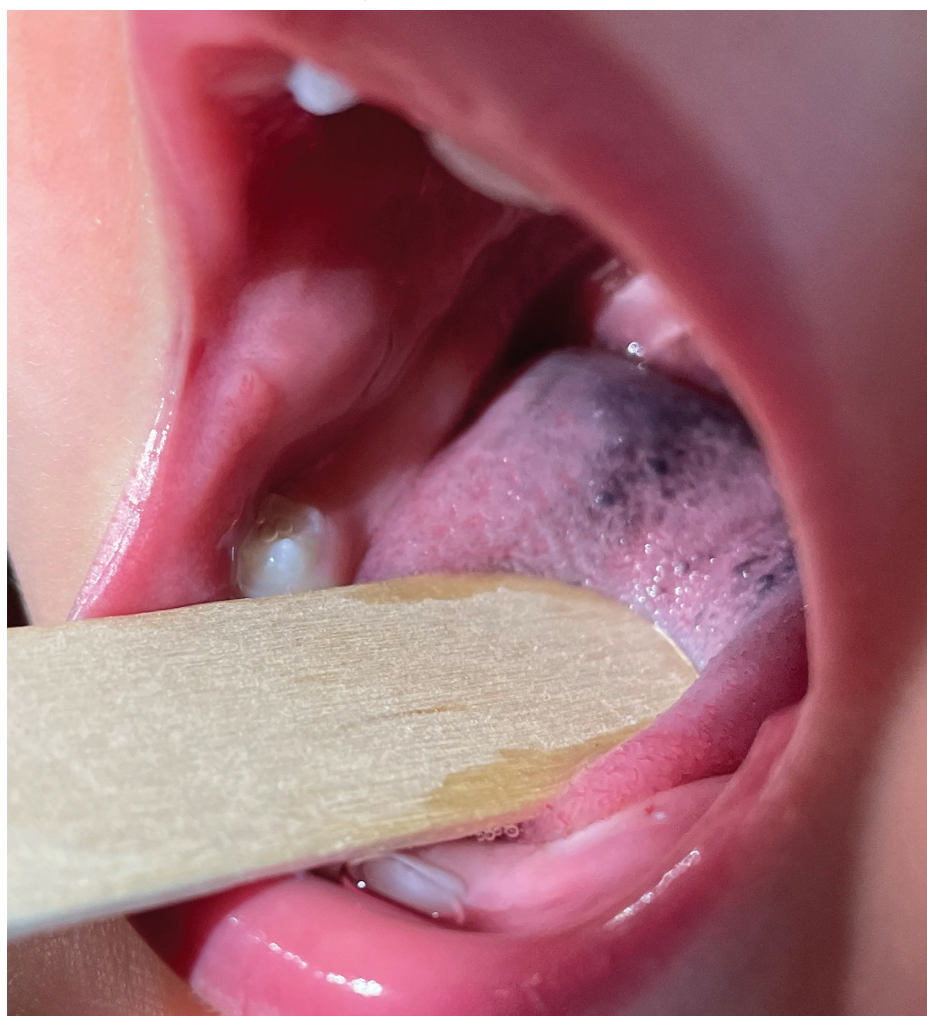

Lingua villosa nigra u kojenců a batolat je poměrně vzácný, bezbolestný a benigní nálezy, který nevyžaduje extenzivní diagnosticko-terapeutický přístup. Znepokojené rodiče je vhod-

né uklidnit a poučit o původu tmavého pigmentu, který je produkován chromogenními mikroorganismy, jejichž přítomnost lze ovlivnit kombinací režimových a dietních opatření.



KORESPONDENČNÍ ADRESA AUTORA: MUDr. Jiří Bufka, BUFKAJ@fnplzen.cz
Dětská klinika, Fakultní nemocnice Plzeň
alej Svobody 80, 304 60 Plzeň-Lochotín

Cit. zkr: Pediatr. praxi. 2022;23(6):416
Článek přijat redakcí: 14. 10. 2022
Článek přijat k publikaci: 21. 10. 2022